



患者：60代 女性
主訴：歯がグラグラして、腫れて痛い。
抜くのが嫌で歯科医院へ行くのを控えていた。
抜かずに残して、痛みを取りたい。

写真から解る事①：

レントゲンから、奥歯の歯を支える骨が大きく失われている事で歯の動揺が強く出ている事がわかる。



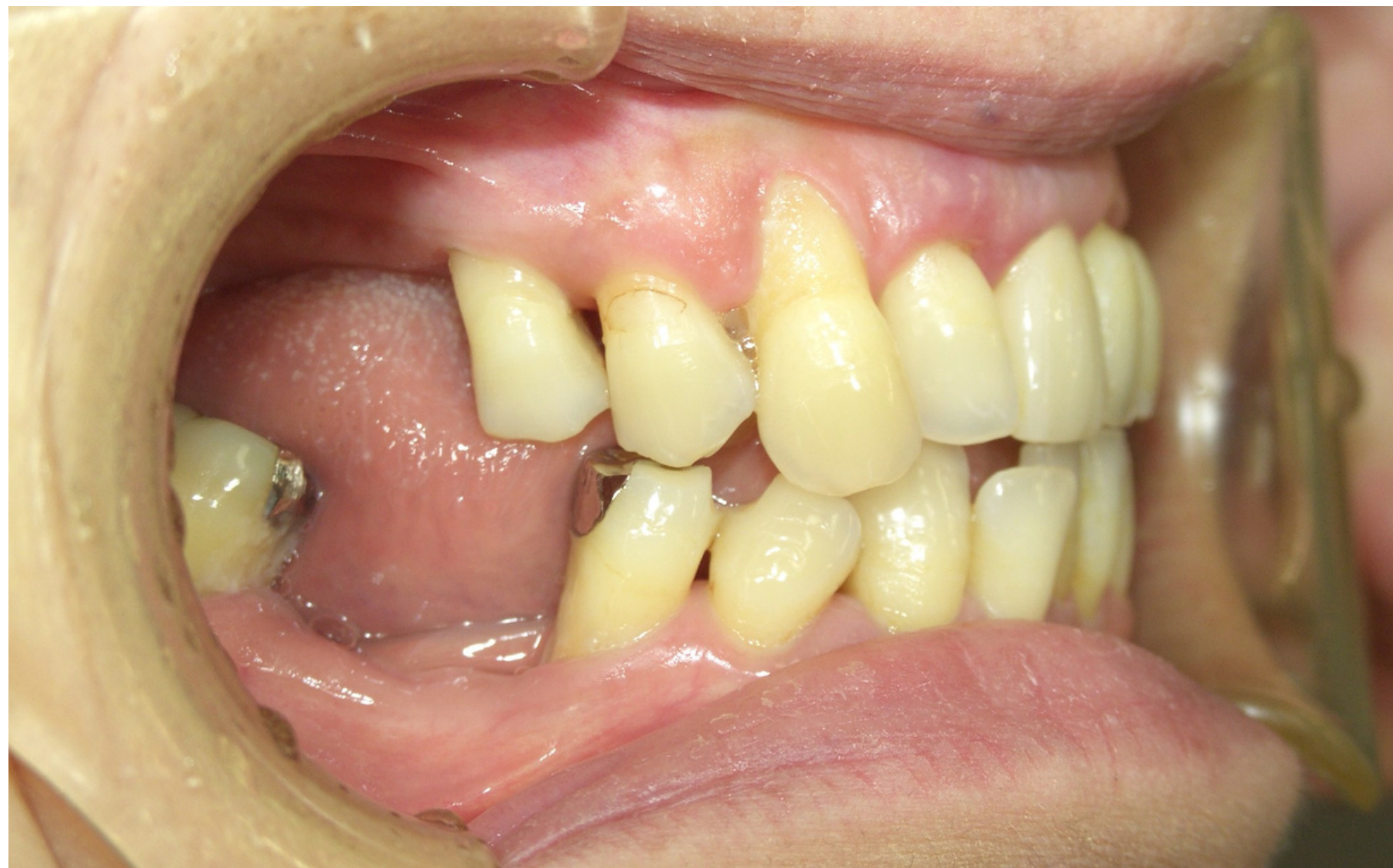

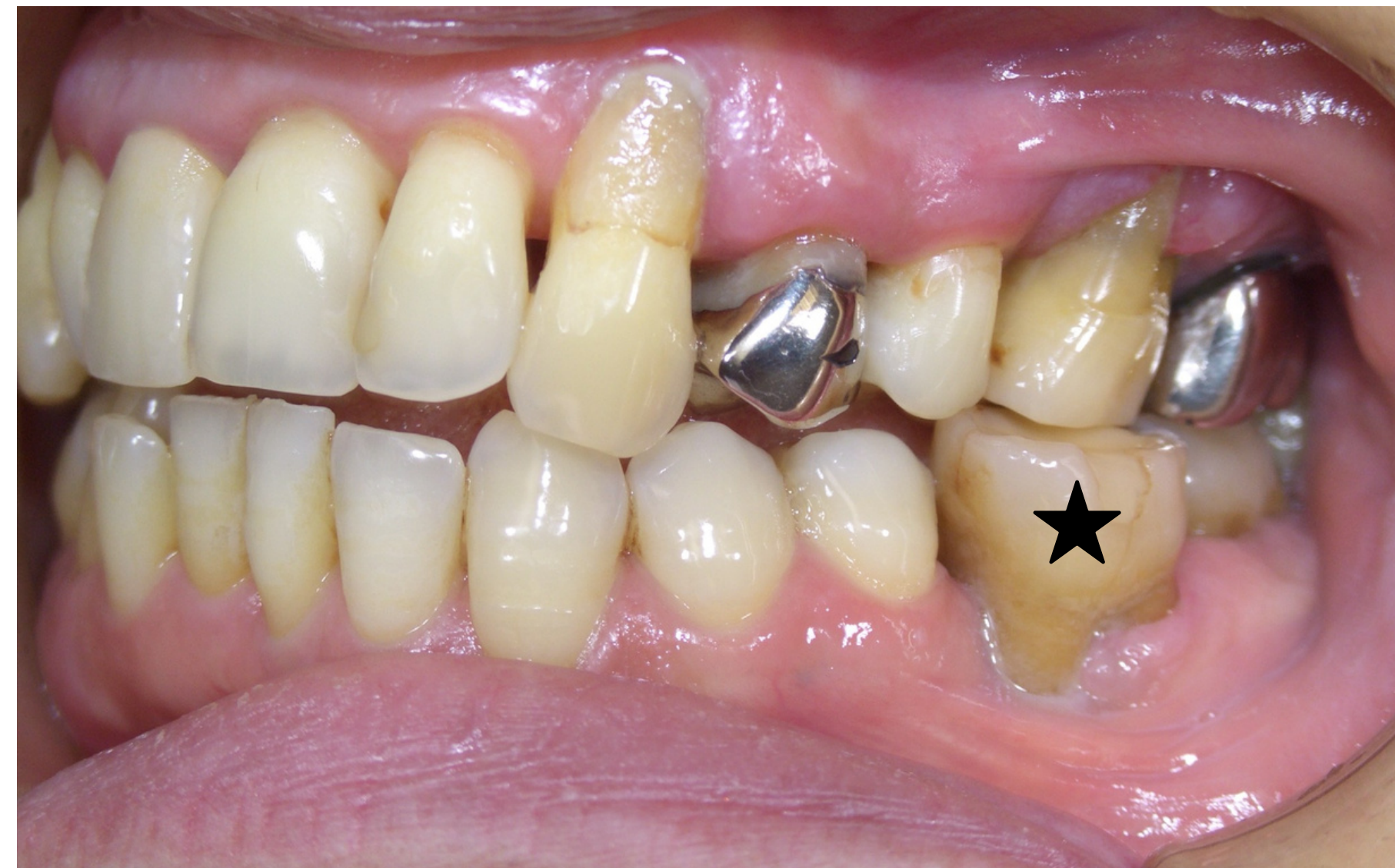

写真から解る事②：

プラーク（歯垢）が歯の表面にも多く付いており、細菌感染が起こったことで、腫れや痛みを引き起こしている事が解る。

★部からは排膿（膿がでること）が起こっていた。